Crisi acute sintomatiche caratterizzate da allucinazioni visive complesse e non stereotipate.

Paolo Benna, Elisa Montalenti.

Dipartimento di Neuroscienze, Università di Torino

M.E., maschio di 62 anni, in prima giornata post-operatoria di rimozione di un meningioma occipitale destro, ha presentato numerose allucinazioni visive, complesse e di vario contenuto. La sintomatologia è perdurata poche ore, associata a importanti alterazioni parossistiche EEGrafiche. Il giorno successivo il paziente è stato in grado di fornire una dettagliata descrizione delle dispercezioni (il tennista McEnroe che si cambiava la maglietta; sua figlia, tornata bambina, che pedalando sul triciclo lo superava sulla sinistra; la forsittia in fiore del giardino di casa; uno gnomo che arrembiava con un fungo dal lungo gambo nel sottobosco; l'infermiere del reparto che rapidamente si era cambiato indossando una divisa da cameriere e gli serviva il pasto ...). Le allucinazioni si sono presentate nell'emisfero visivo sinistro, sovrapponendosi alle allucinazioni visive semplici (stelline colorate in una banda verticale) che erano state il sintomo di presentazione della lesione. Il paziente, insegnante in un istituto d'arte, ha disegnato le proprie allucinazioni, qui riprodotte.



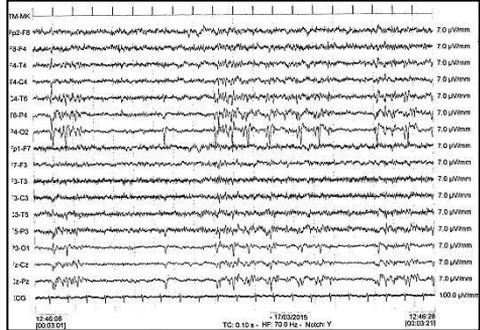

Il p. stesso ha segnalato la somiglianza dell'allucinazione alla scena di *Shining* di Stanley Kubrick (1980).



Commenti.

Vari aspetti delle allucinazioni del paziente descritto sono inabituali, in particolare la complessità e variabilità dei contenuti, e la rapidità con cui essi si succedevano. E' verosimile che a detta complessità abbiano contribuito sia il coinvolgimento dell'emisfero destro che la specifica esperienza professionale del paziente nel campo delle arti visive.

La descrizione fornita dai pazienti dei propri sintomi è fondamentale per una precisa definizione della componente soggettiva della sintomatologia critica. Una esatta comprensione dei sintomi è facilitata in presenza di buone capacità descrittive e comunicative, come nel caso qui descritto. E' tuttavia meritevole di segnalazione che, comunque, non tutto ciò che è rilevante da un punto di vista medico è stato spontaneamente descritto: solo occasionalmente (nel disegno del cameriere) compaiono le stelline colorate scintillanti, disposte in una banda verticale sinistra che, già presenti in precedenza, erano divenute quasi costanti nel post-intervento; altrettanto incostante l'impianto spaziale nell'emisfero cieco - e quindi nella parte sinistra del disegno - dell'allucinazione.